

b. Sistema y estructura del cuerpo humano

Nociones básicas de anatomía

El propósito es poder localizar e informar lesiones con su ubicación exacta:

Cráneo: frontal, parietal, temporal y occipital.

Cara: malar o pómulo, maxilar inferior y superior, nasal.

Extremidad inferior: fémur, tibia, peroné, rótula, pie.

Extremidad superior: húmero, radio, cúbito, mano.

Columna vertebral: cervical (7), dorsal(12), lumbar(5), sacro-coxígea(5-8).

Tórax: parrilla costal, esternón.

Hombro: escápula, clavícula.

Tronco: pelvis, hueso pubiano.

c. Evaluación de las necesidades de las víctimas

Las primeras acciones que se le efectúen a un accidentado son fundamentales para su posterior recuperación.

A continuación se indican las acciones inmediatas que se deben efectuar para recuperar a un accidentado:

Evaluar la escena donde ocurrió el accidente, previendo que no se lesione otra persona o el rescatador.

Evaluar las lesiones del accidentado e inicie en forma inmediata el tratamiento de urgencia.



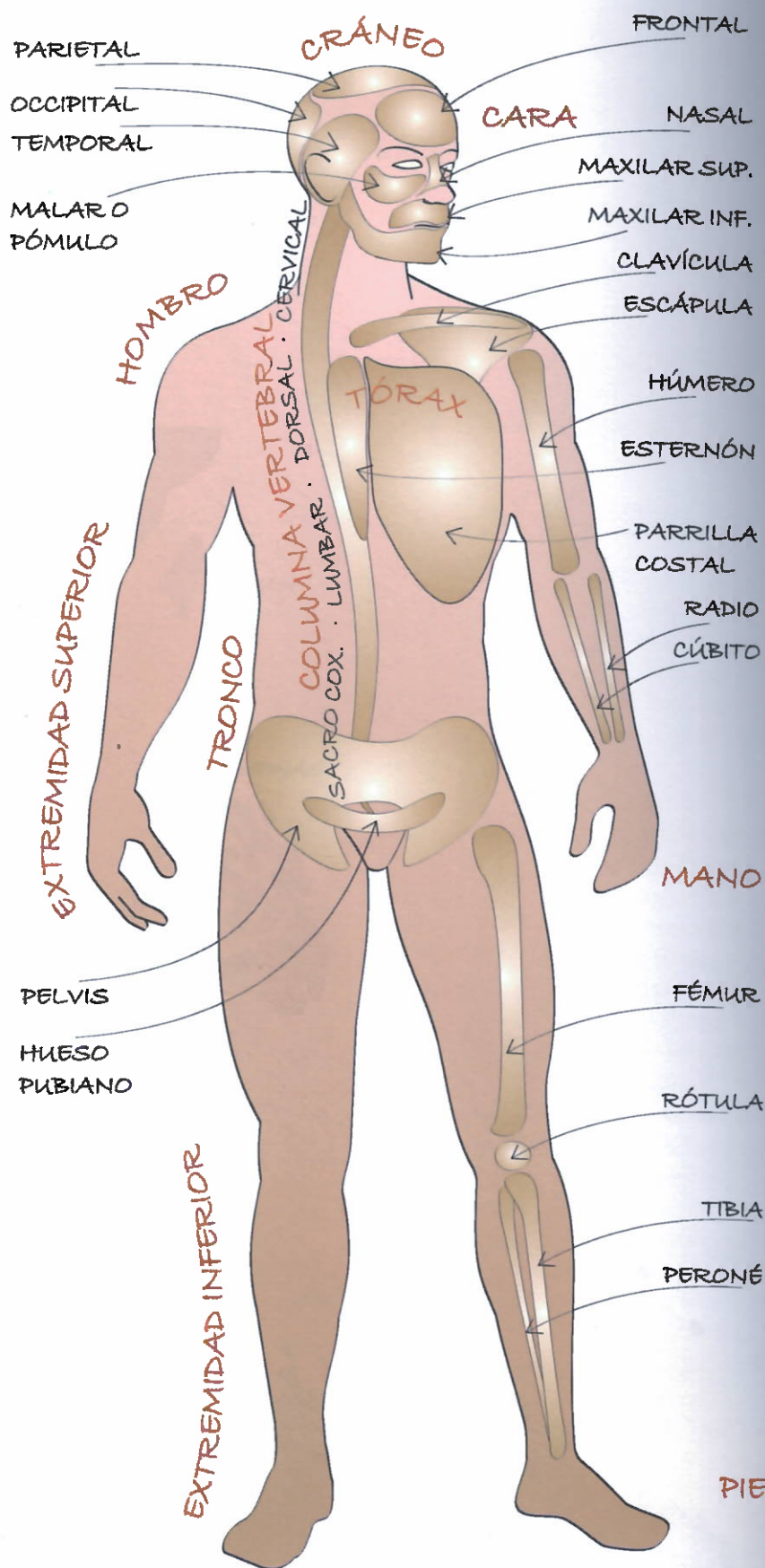

ZONAS DEL CUERPO